

PD mit Fett-Unterdrückung - Sagittal

Femur, mediale
Kondyle

Lig. transversum

Innenmeniskus
Vorderhorn

Tibia

M.
Gastrocnemius

Innenmeniskus
Hinterhorn

PD mit Fett-Unterdrückung - Sagittal



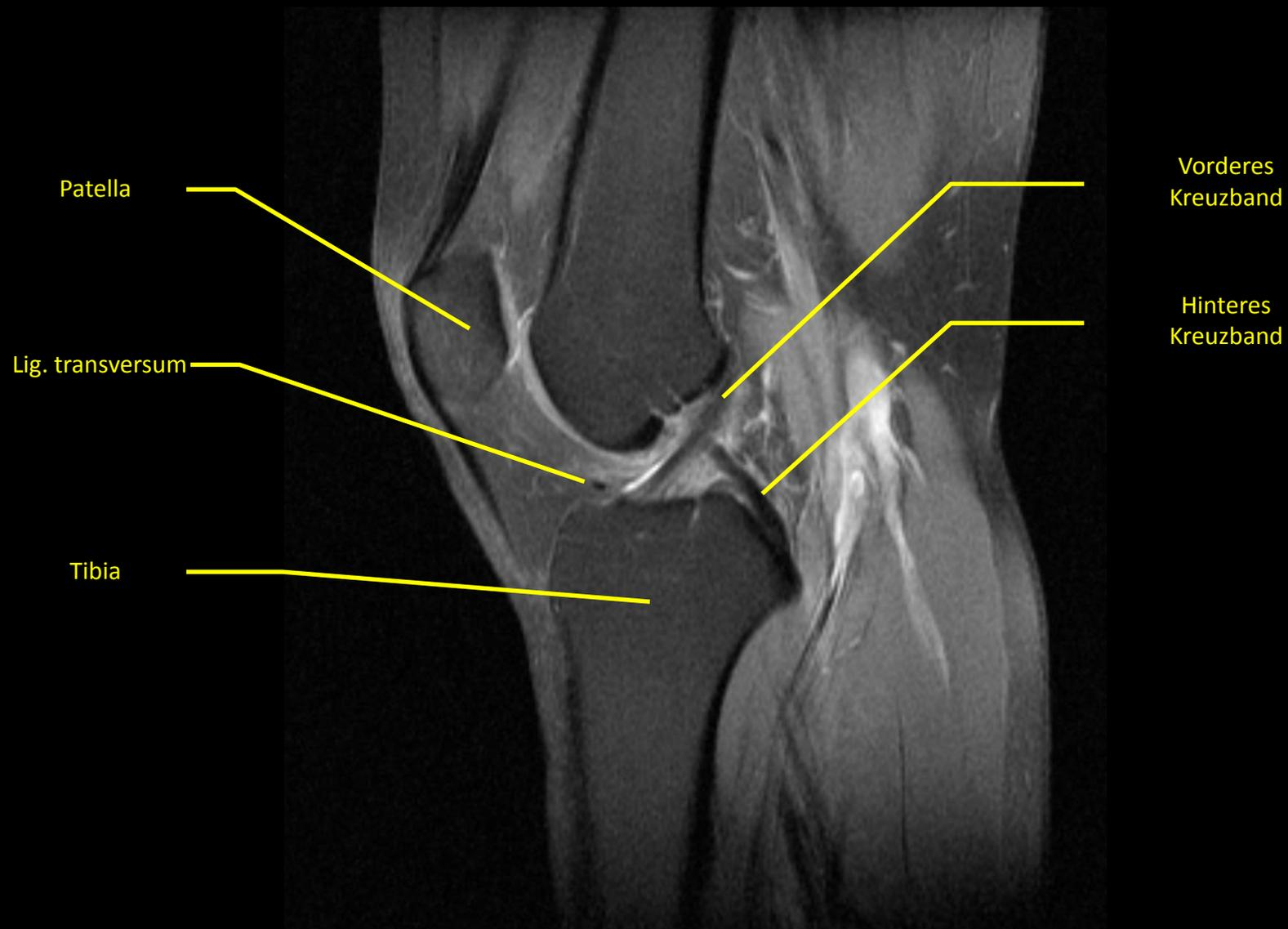

PD mit Fett-Unterdrückung - Sagittal

Femur, laterale
Kondyle

Lig. transversum

Aussenmeniskus
Vorderhorn

Tibia



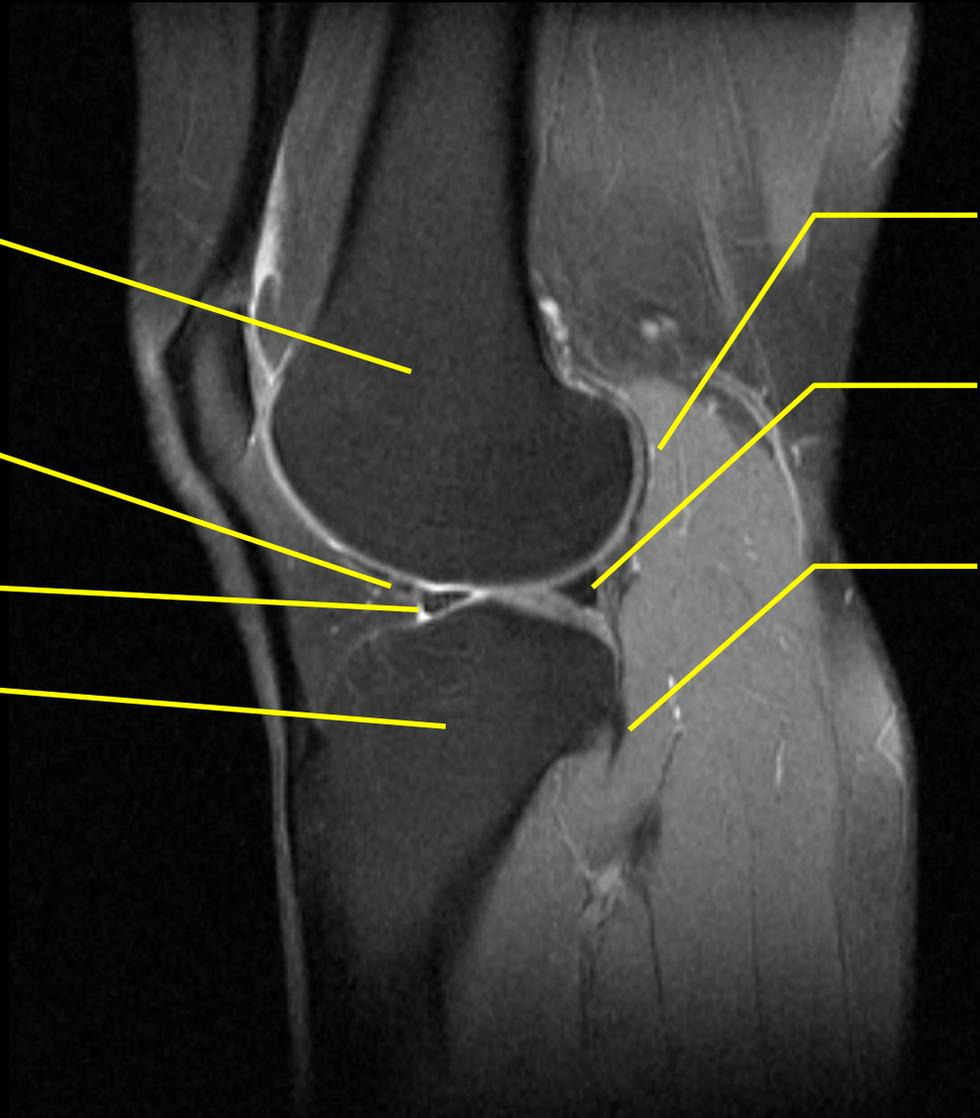

M.
Gastrocnemius

Aussenmeniskus
Hinterhorn

Sehne M.
popliteus

PD mit Fett-Unterdrückung - Sagittal

Femur, laterale
Kondyle

Aussenmeniskus
Vorderhorn

Tibia

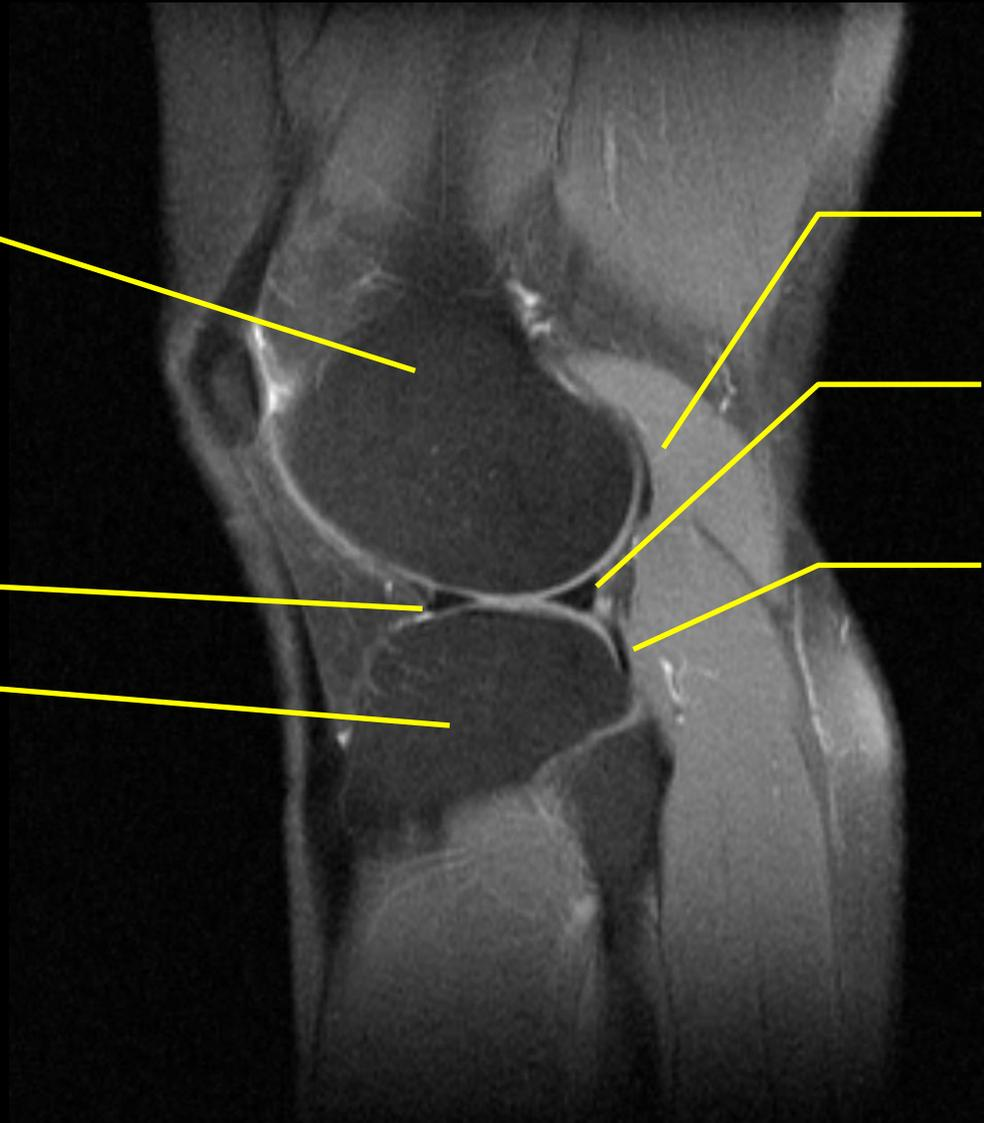

M.
Gastrocnemius

Aussenmeniskus
Hinterhorn

Sehne M.
popliteus

PD mit Fett-Unterdrückung - Sagittal

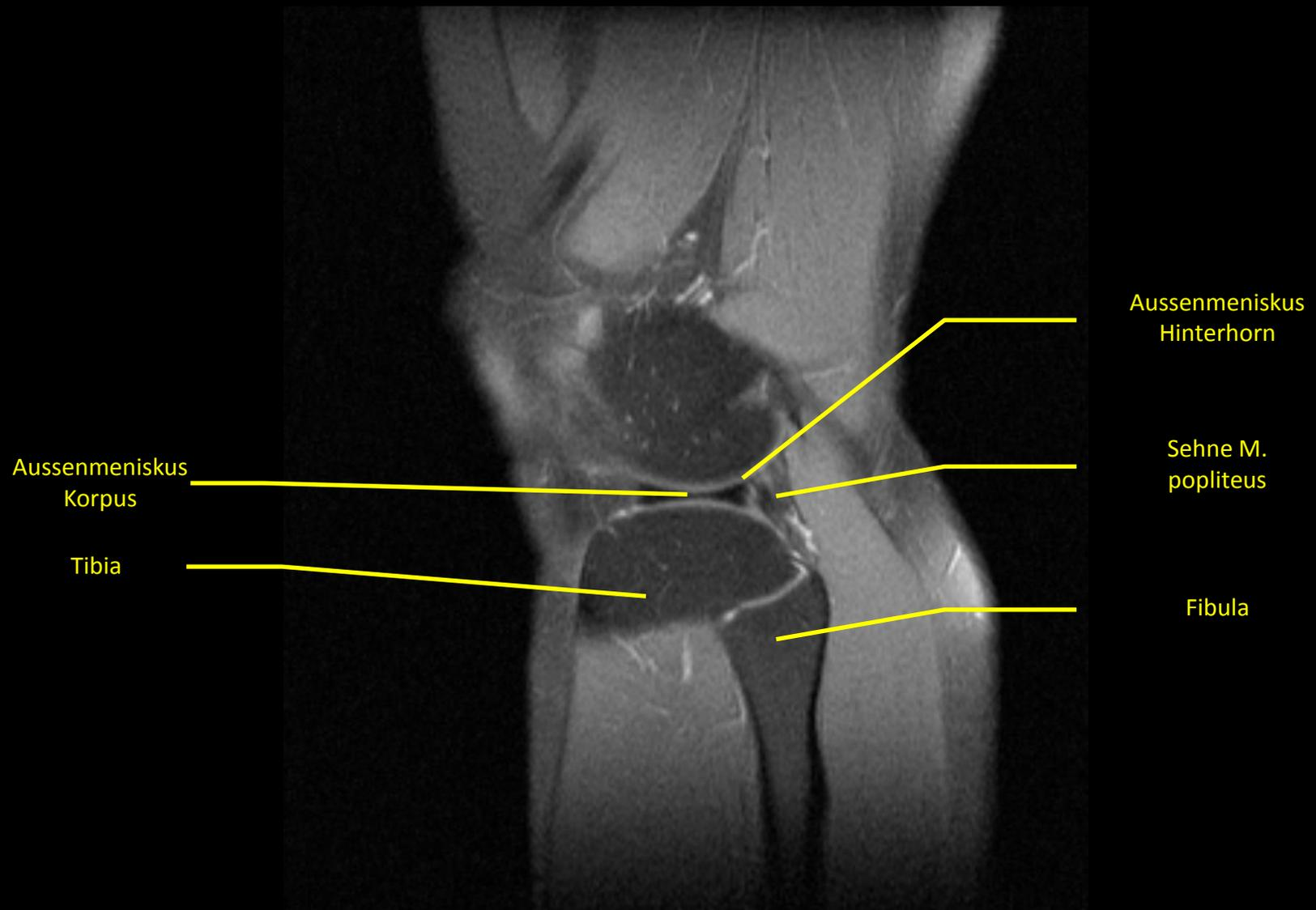

PD mit Fett-Unterdrückung - Sagittal



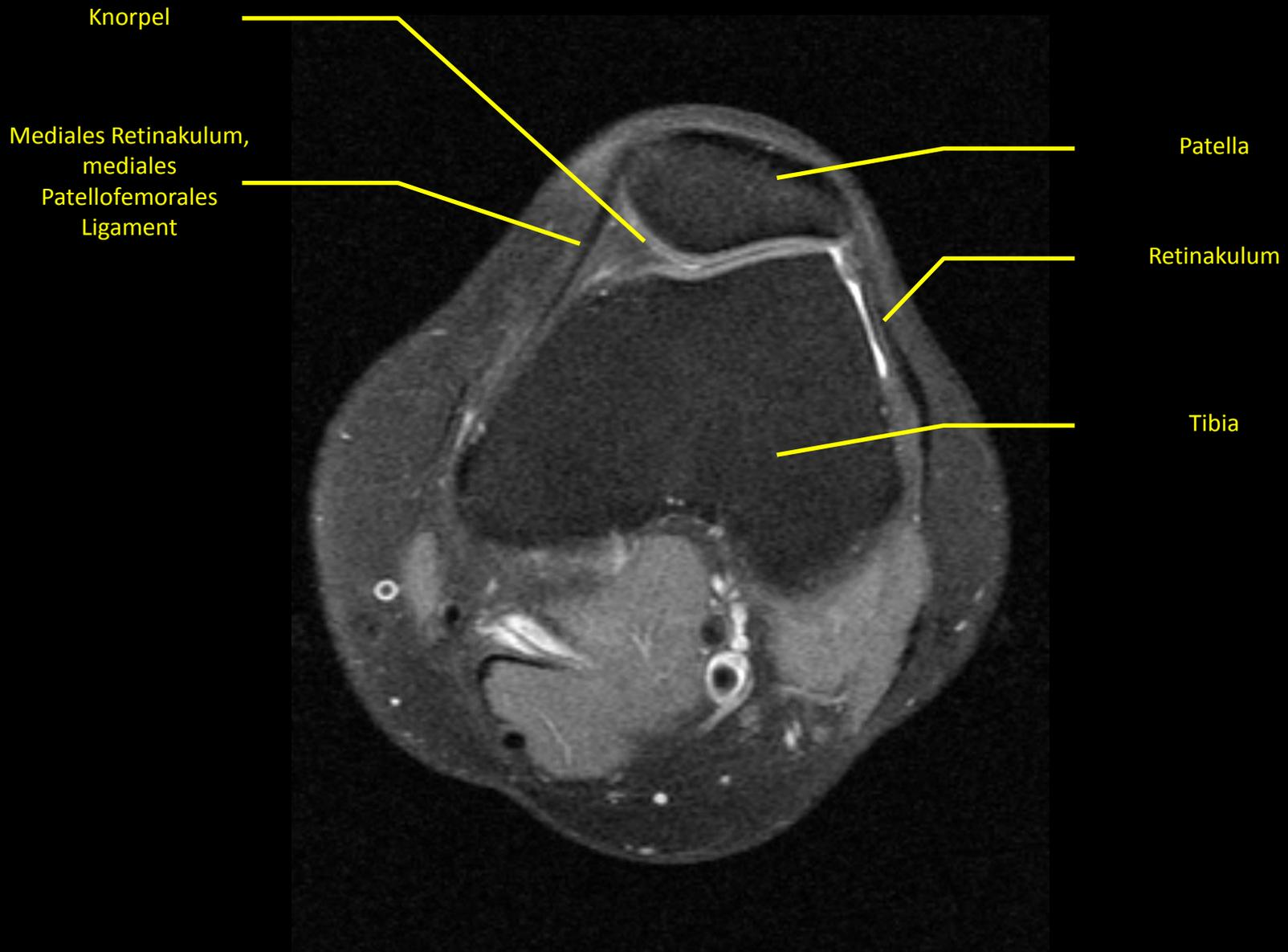

PD mit Fett-Unterdrückung - Transversal

Mediales Retinakulum,



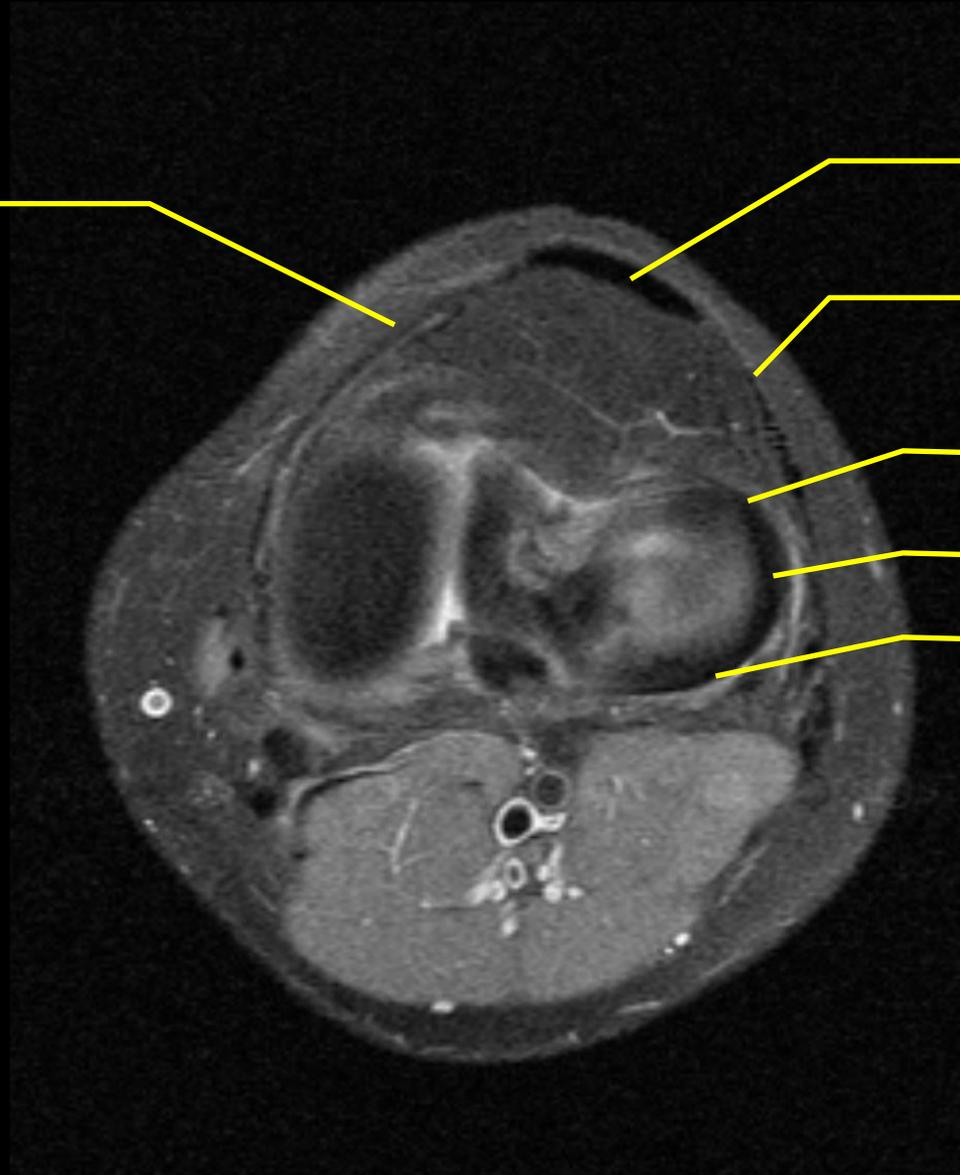

Lig. Patellae

Retinakulum

Aussenmeniskus
Vorderhorn

Aussenmeniskus
Korpus

Aussenmeniskus
Hinterhorn

PD mit Fett-Unterdrückung - Transversal

Aussenmeniskus
Hinterhorn



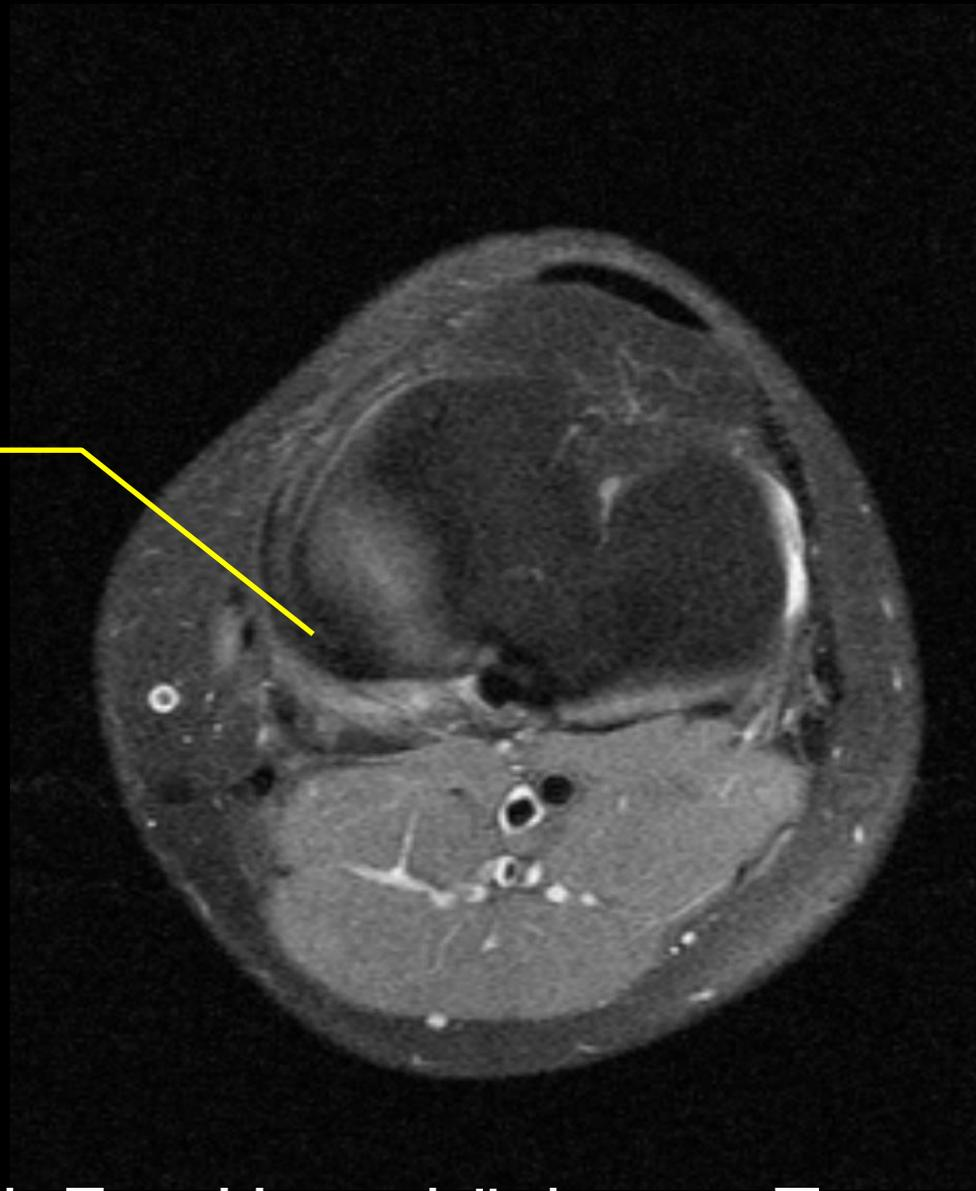

PD mit Fett-Unterdrückung - Transversal



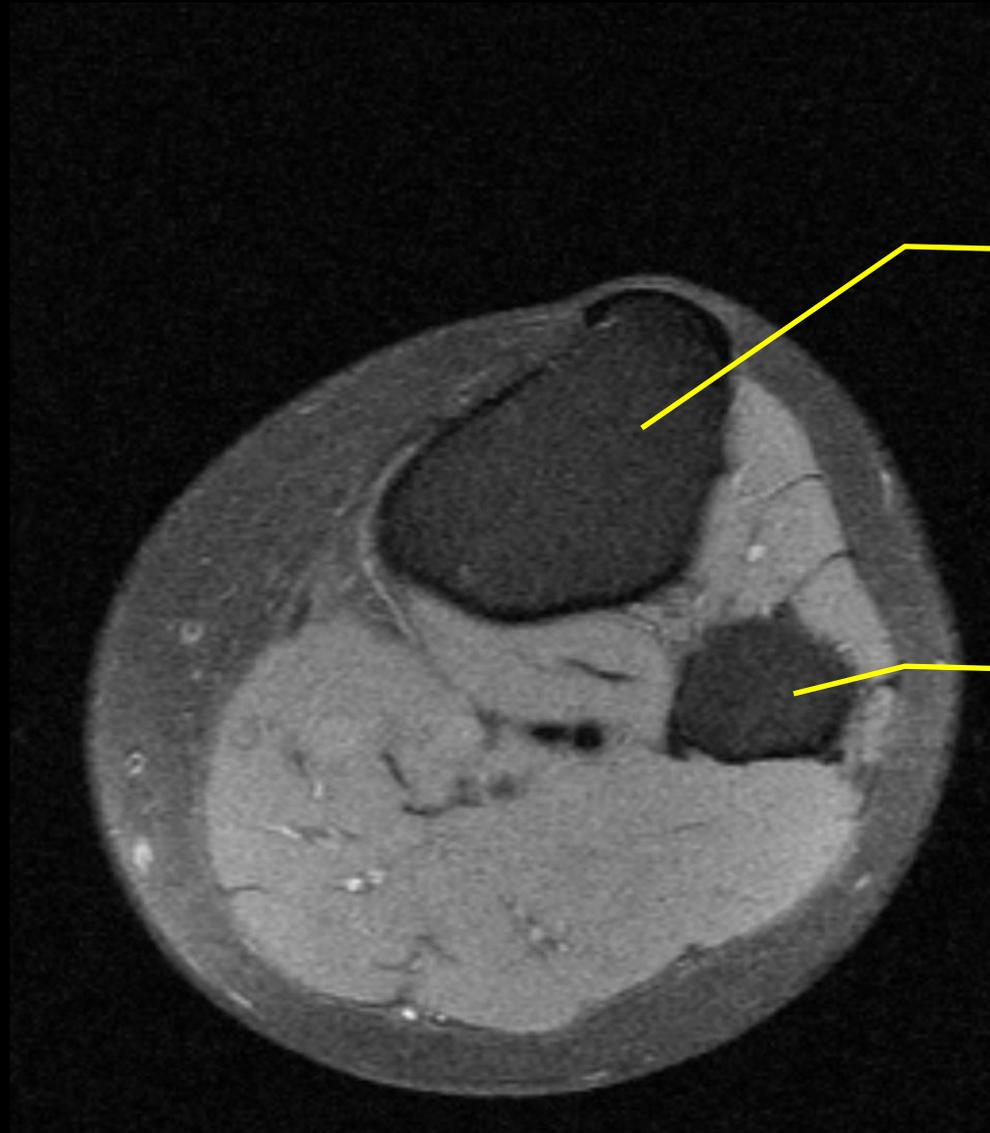

Tibia

Fibula

PD mit Fett-Unterdrückung - Transversal



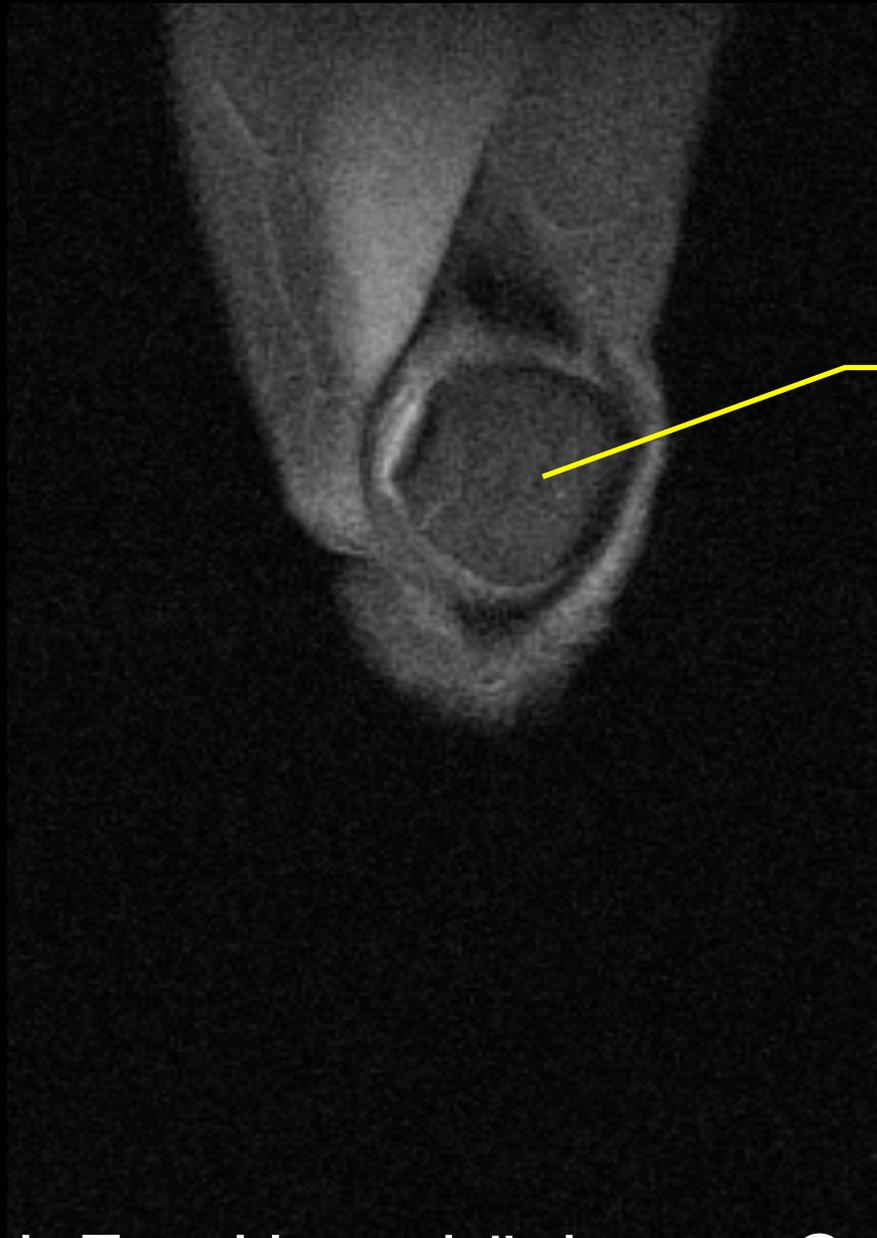

Patella

PD mit Fett-Unterdrückung - Coronal

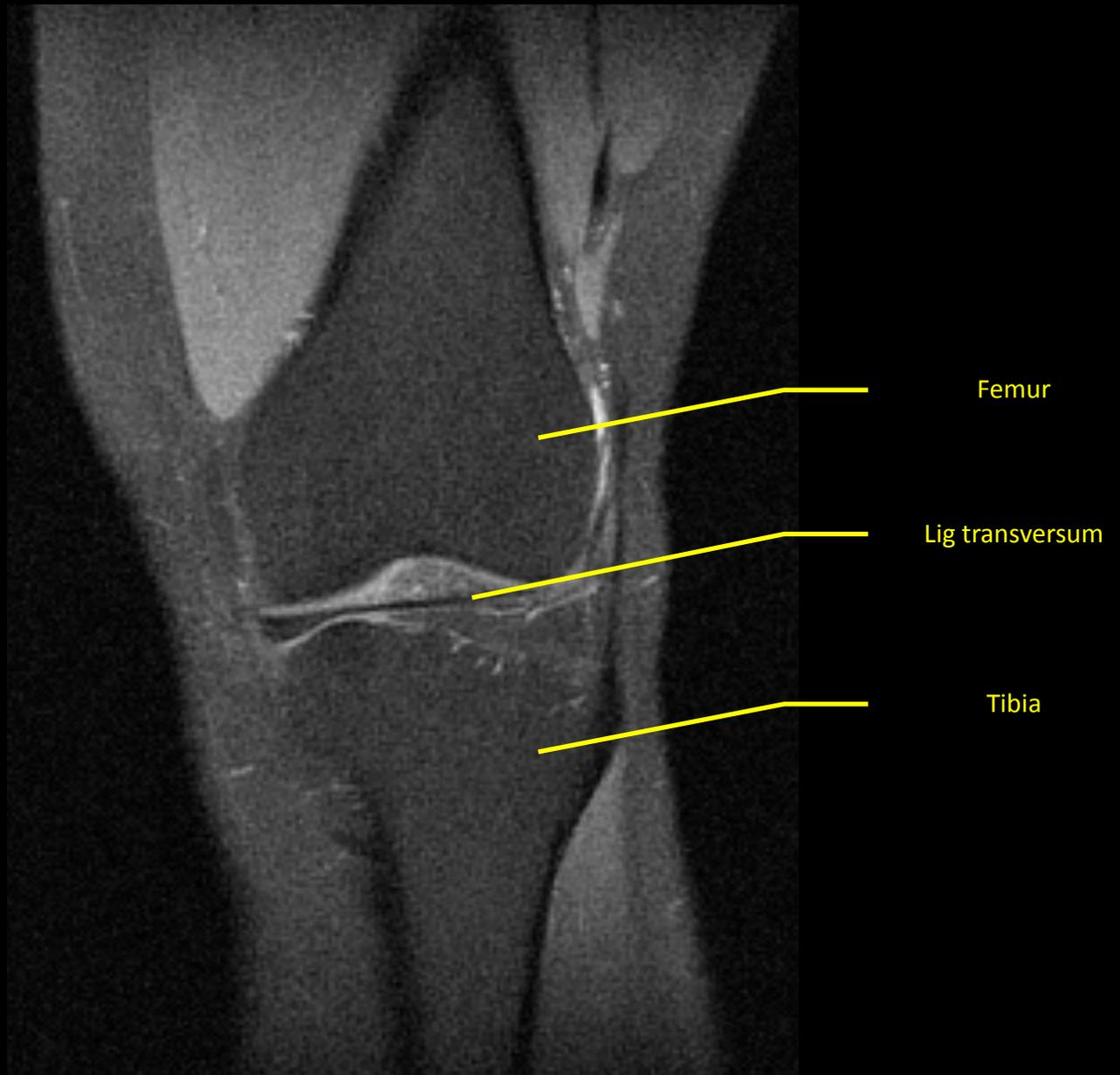

Femur

Lig transversum

Tibia

PD mit Fett-Unterdrückung - Coronal



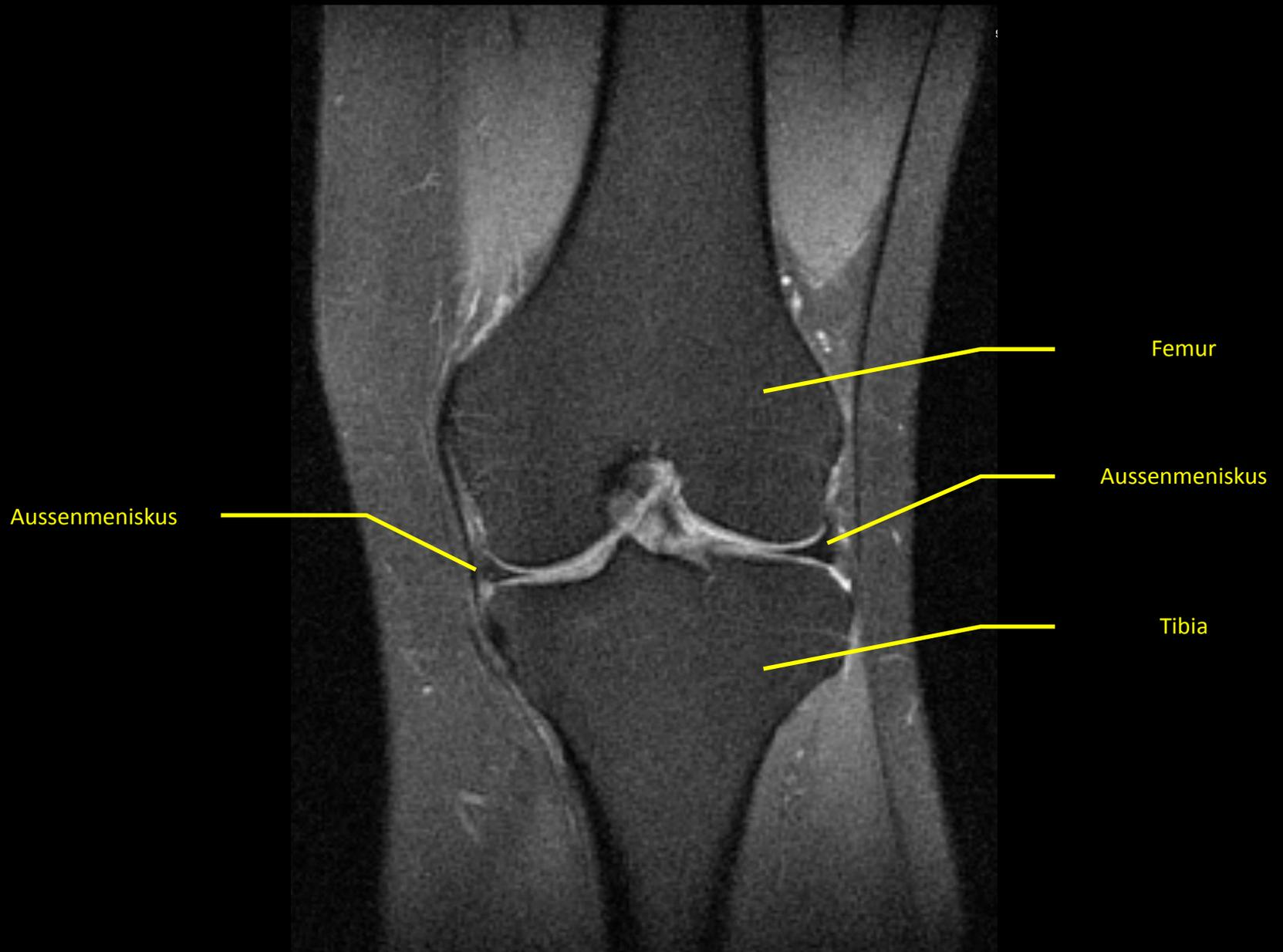

Femur

Aussenmeniskus

Tibia

Aussenmeniskus

PD mit Fett-Unterdrückung - Coronal



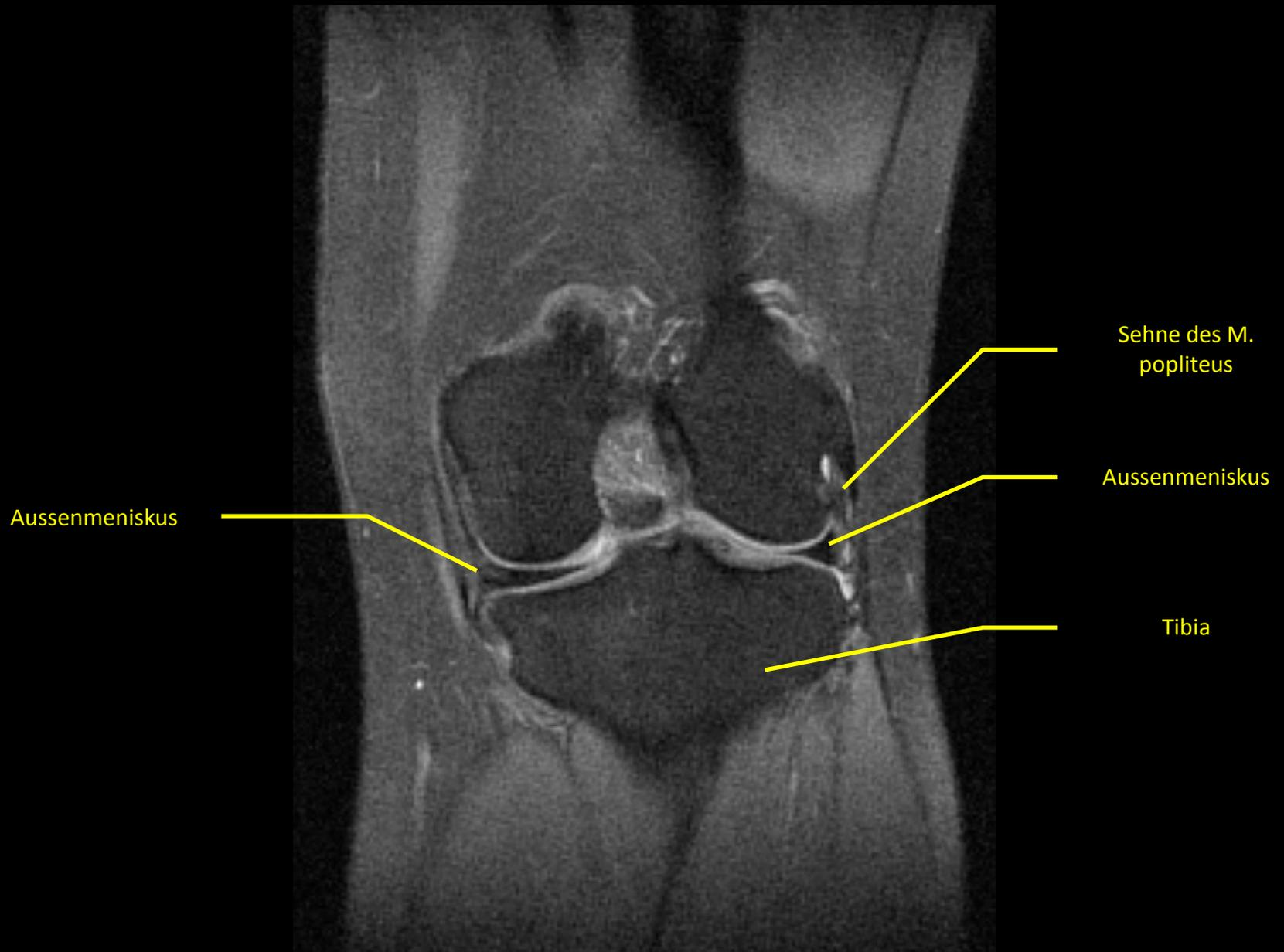

PD mit Fett-Unterdrückung - Coronal

Mediale
Femurkondyle



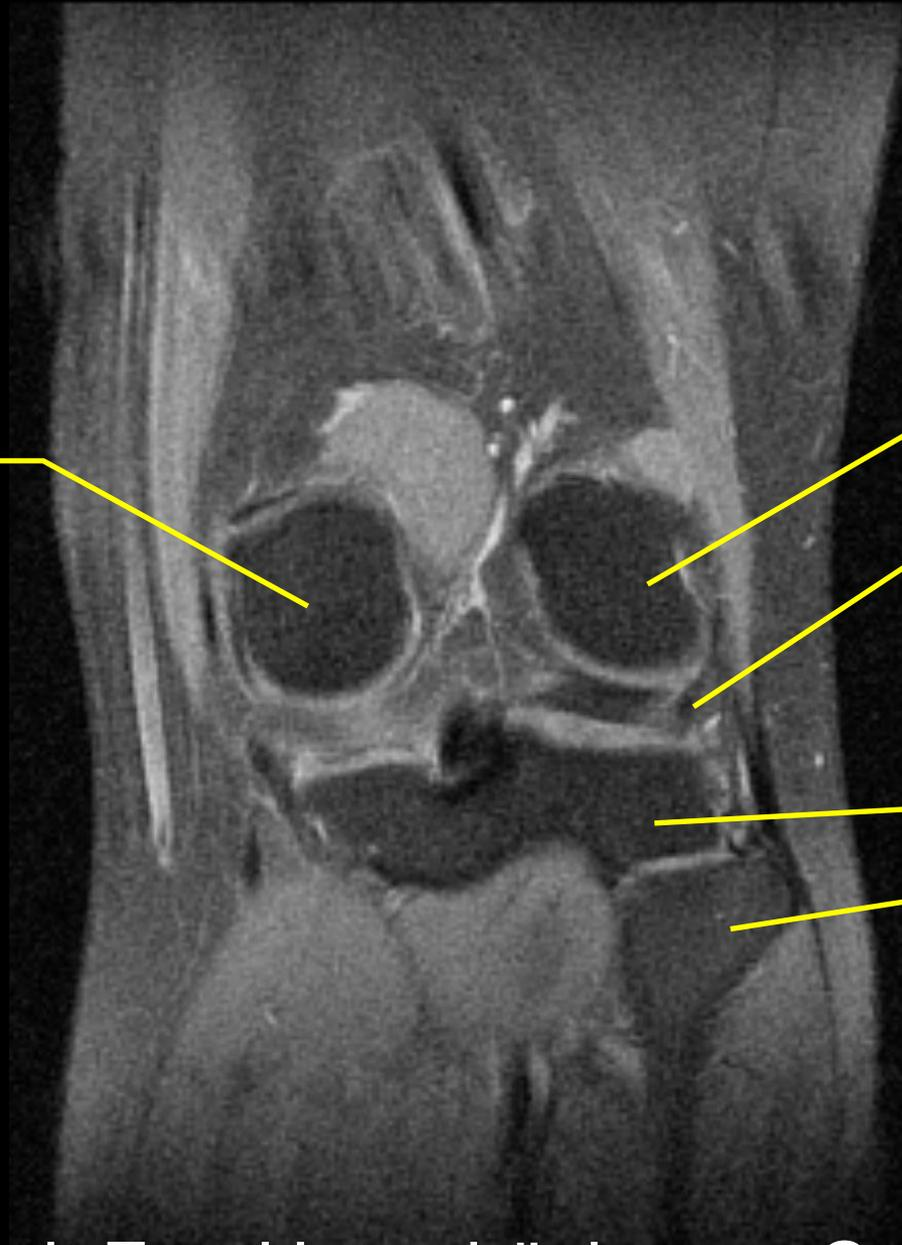

Laterale
Femurkondyle

Sehne des M.
popliteus

Tibia

Fibula

PD mit Fett-Unterdrückung - Coronal



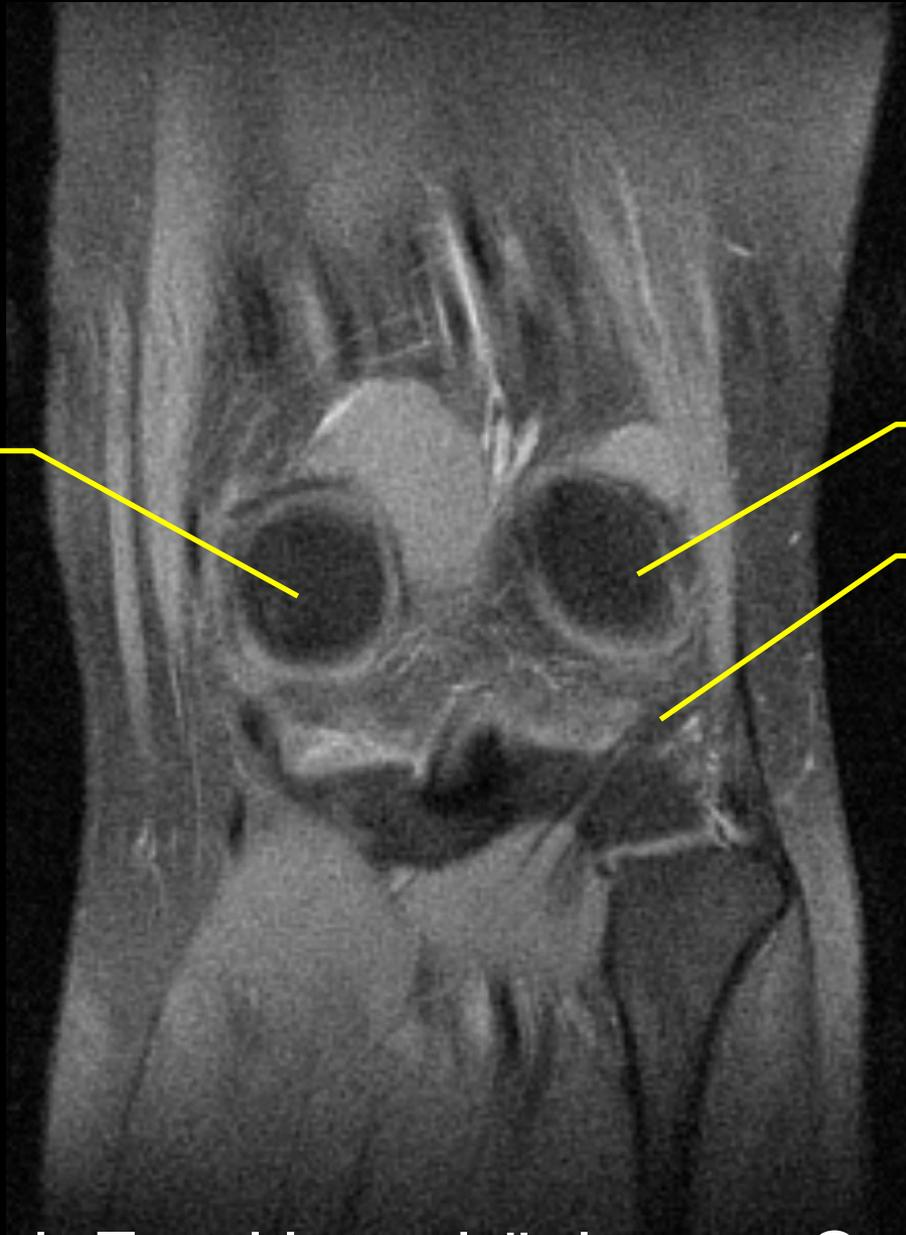

Mediale
Femurkondyle

Laterale
Femurkondyle

Sehne des M.
popliteus

PD mit Fett-Unterdrückung - Coronal